

Histoire clinique

M. DE... : peintre en bâtiment

Lésions de dermatite atopique des mains, aggravées par des contacts cutanés avec des produits irritants professionnels (solvants...). Aspect actuel de dermatite érythémateuse, sèche et fissurée des mains et des poignets. Antécédents d'eczéma constitutionnel depuis la petite enfance, avec atteintes cutanées au niveau des mains. Patient asthmatique depuis l'adolescence. Notion de terrain atopique familial. Problème quant à l'avenir professionnel de ce jeune homme...



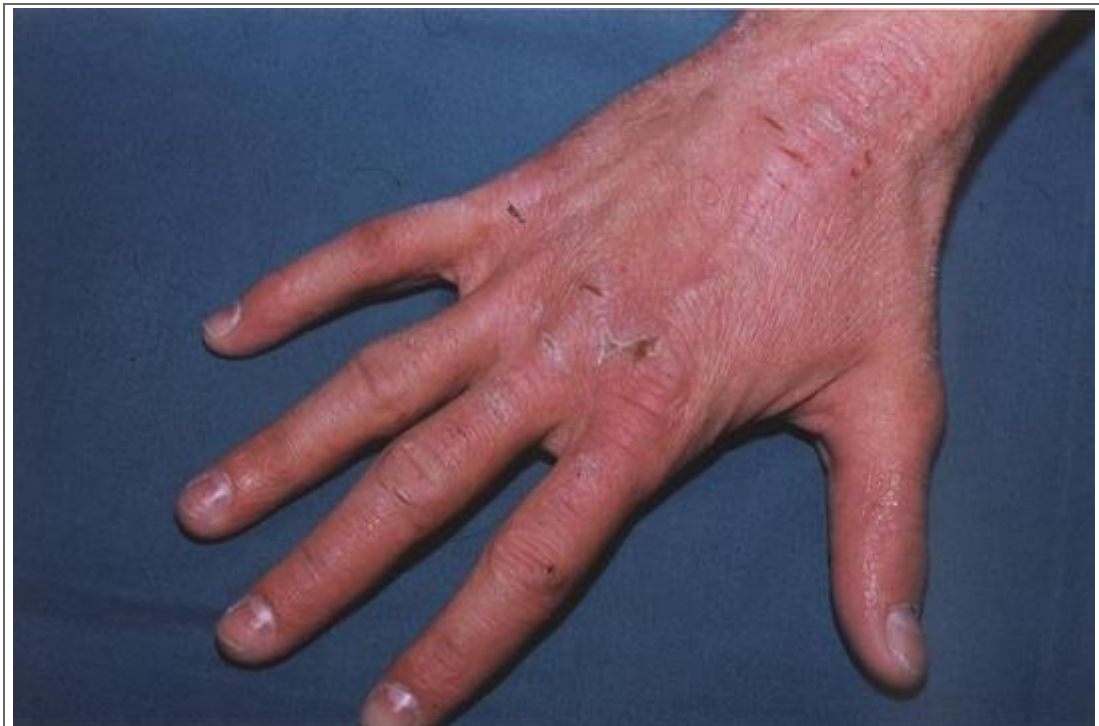

Érythème sec et fissuré de la face dorsale de la main droite et de la face postérieure du poignet droit. Lésions de dermatite atopique de la face dorsale de la main droite, aggravées par les contacts professionnels irritants (solvants...) (Photo Dr M-B. Cleenewerck)



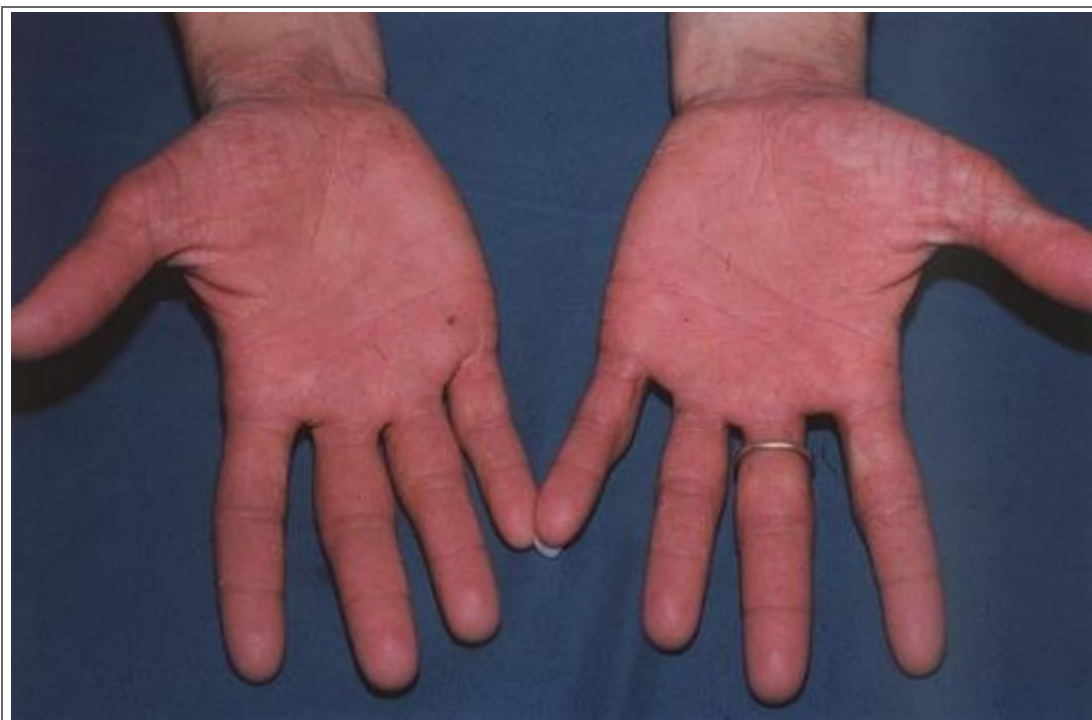

Érythème palmaire sec bilatéral
(Photo Dr M-B. Cleenewerck)